






Skala za oceno kondicije molznic

<p>1</p>  <p>Globoka vdolbina okoli korena repa. Medenične kosti in kratka rebra ostro vidijo in dobro otipajo. Na ledvenem in medeničnem predelu ni maščobnega tkiva. Velika vdolbina v ledvenem delu.</p>	<p>2</p>  <p>Plitvejša vdolbina okoli korena repa z malo maščobnega tkiva, ki prekriva sednične grče. Medenica se dobro tipa. Konice kratkih reber se tipajo okrogle in zgornji del se otipa na rahel pritisk. Vidna vdolbina na predelu ledij.</p>	<p>3</p>  <p>Brez vdolbine v predelu korena repa. In maščobno tkivo rahlo prekriva celotni predel. Medenico tipamo na rahel pritisk. Tanka plast maščevja prekriva vrh kratkih reber, ki se jih še vedno tipa na pritisk. Rahla vdolbina v predelu ledij.</p>	<p>4</p>  <p>Maščobna guba obkroža koren repa in zaplate maščobnega tkiva prekrivajo sednične grče. Medenica se otipa na čvrst prijem. Kratkih rebr ne moremo otipati. Na področju ledvenega dela ni vdolbine.</p>	<p>5</p>  <p>Koren repa je prekrit z izdatno plastjo maščobnega tkiva. Medenične kosti se ne otipa niti ob čvrstem prijemu. Kratka rebra prekriva debela plast tolšče.</p>
--	--	--	--	---

Povzeto po: "Elanco Body Condition Scoring" by Elanco Animal Health (1994).

Skala za oceno kondicije pitovnega goveda



1



5






9

OCENA	OPIS
1	Suh/oslabljen z mišično atrofijo in brez kakršnekoli opazne maščobe. Koren repa in rebra izrazito štrleča.
2	Slaba kondicija z mišično atrofijo in brez kakršnekoli opazne maščobe. Koren repa in rebra štrleča.
3	Fitnes z neznatno mišično atrofijo in zelo malo opazne maščobe. Vsa rebra so vidna.
4	Mejna kondicija. Zunanji deli condition. Obrisi hrbtenice rahlo vidni. Loki reber od 3 do 5 so vidni. Nekaj malega maščobe preko reber in kolčnic.
5	Srednja kondicija in dober splošni zunanji izgled. Obris hrbtenice ni viden. Viden lok 1 in 2 rebra. Maščoba prekriva kolčnice vendar so dobro vidne.
6	Visoko zmerna kondicija. Rebra in hrbtenica nista vidni. Ob dotiku na pritisk občutimo strukturo kosti. Nekaj malega maščobe na prsih in boku.
7	Dobra mesnata zunanost. Kolčnica rahlo vidna toda rebra in hrbtenica ne. Maščoba na prsih in boku in rahla prekritost vimena in korena repa z maščevjem.
8	Čezmerna kondicija, zamaščena in omišičena. Struktura kosti ni vidna. Velik depo maščevja preko reber, okoli korena repa in prsi.
9	Ekstremno debela, z "žaklji" maščobe. Hoja verjetno otežena. Struktura kosti ni vidna. Ekstremni depoji maščobnega tkiva prekrivajo rebra, koren repa in prsa.

99

Skala za oceno kondicije konjev

	OCENA	OPIS
	1	<p>Mršav –konj je ekstremno suh (shiran). Hrbtenica, rebra, kolčne kosti in koren repa so vsi zelo štrleči. Vrat je vdrt in kosti plečke, viher in vrat se zlahka vidijo. Posamezna vretenca se jasno vidijo in jih otipamo na dotik brez kakršnegakoli pritiska.</p>
	2	<p>Zelo suh – Konj je mršav. Hrbtenica je izrazito vidna in rebra, koren repa in kolčne kosti izstopajo (štrlijo). Čisto malo maščobe prekriva hrbtenico v predelu hrbta, toda posamezna vretenca so vidna. Kostni plečke, vihra in vratu so komaj vidni.</p>
	3	<p>Suh – Hrbtenica je dobro vidna. Koren repa je opazen, toda posameznih vretenc se ne vidi. Rebra se vidijo zlahka, toda tanka plast maščevja prekriva rebra. Kolčne kosti izgledajo okrogle (obdane) vendar se zlahka vidijo. Vrat, viher in plečka so izraziti (poudarjeni).</p>
	4	<p>Zmerno suh – Hrbtenica tvori rahel lok vzdolž hrbta. Vidna je slabotna linija reber. Viden koren repa, odvisno od pasme in konformacije, toda maščevje se lahko zazna okoli korena repa. Kolčne kosti niso vidne. Vrat, viher in plečka niso vselej tanki oz. suhi.</p>
	5	<p>Zmeren– Konj ima hrbet izenačen. Maščoba okoli korena repa je mehka. Viher je okrogel, plečka in vrat izgledajo kakor bi bili rahlo pomaknjeni v telo. Reber ni videti, toda otipa se jih zlahka.</p>
	6	<p>Zmerno zamaščen – konj lahko ima rahlo gubo vzdolž hrbtenice, ker se maščoba tvori vzdolž hrbta. Maščoba na korenu repa je mehka ob dotiku. Maščoba, ki prekriva rebra se zdi spužvasta. Majhna količina maščobe je tudi preko vihra, za plečko in vzdolž vratu.</p>
	7	<p>Zamaščen – konj ima gubobrnjeno preko hrbtenice, ker se tvori maščevje vzdolž hrbta. Na korenu repa je mehko</p>

		maščevje, posamezna rebra se da tipati, vendar so prostori med rebri opazno zapolnjeni z maščobo. Opazno veliko je maščobe na vihru, za plečko in vzdolž vratu.
	8	Debel – konj ima izrazito gubo vzdolž hrbta. Maščoba okoli korena repa se otipa silno mehka. Posamezna rebra se težko otipa zaradi zapolnjenosti vmesnih prostorov z maščobo. Opazno zamaščen vrat. Območje vihra je zapolnjeno z maščobo. Prostor za plečko je zapolnjen in se zliva z vratom. Depo maščevja v zadku se
	9	Ekstremno debel – konj ima izrazito gub vzdolž hrbta. Maščevje kosmasto prekriva rebra. Nabreklo maščevje prekriva koren repa, viher, vrat in plečko. Maščevje v zadku se lahko "zliva" z maščevjem v trebuhu.

Povzeto po: "Body Condition Scoring Your Horse" by L.K. Warren (Agdex 460/20-1; 2002)

Skala za oceno kondicije svinj



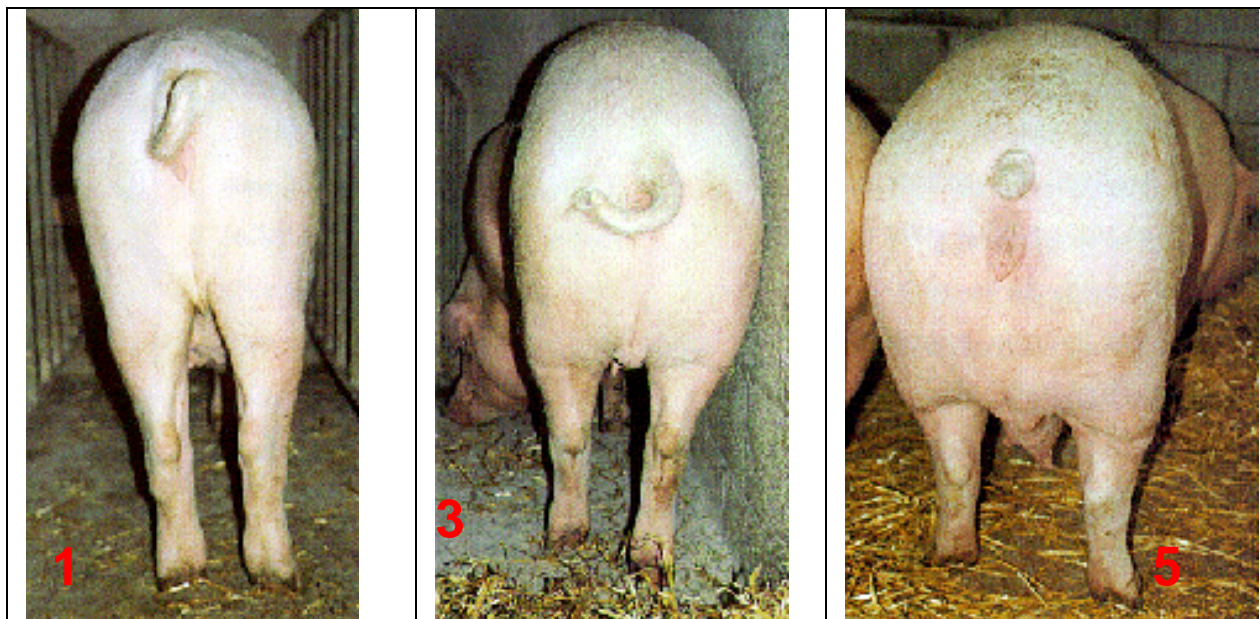

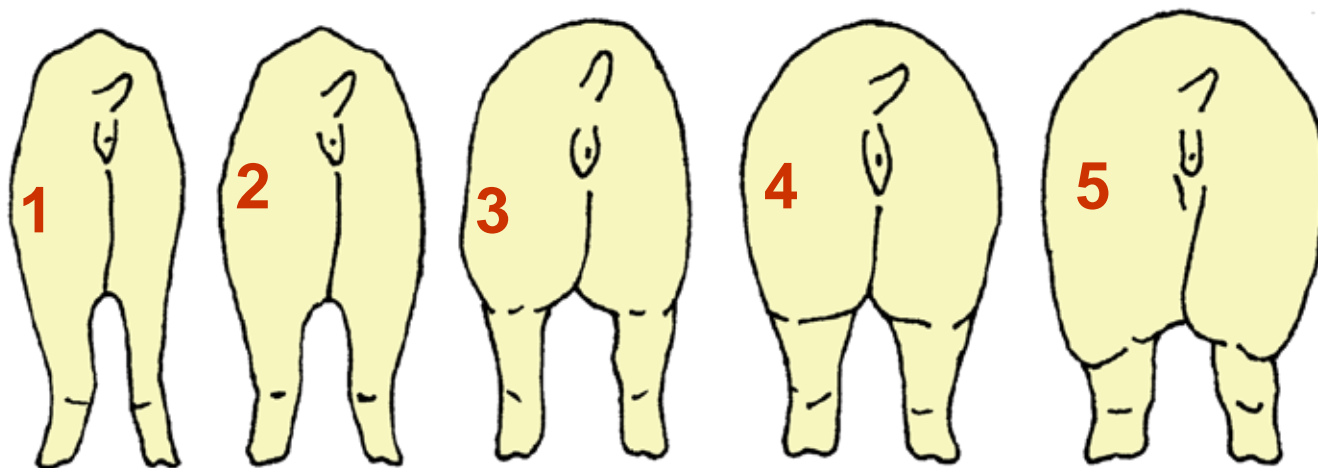

Povzeto po: "Assessing Sow Body Condition" by R.D. Coffey, G.R. Parker, and K.M. Laurent (ASC-158; 1999)

vrednost Kondicija		Prijem reber, hrbtenice, "H" kosti in sednične kosti
1	shiran	izrazito vse otipa
2	suh	enostavno otipa ob pritisku
3	idealni	ob čvrstem prijemu se še otipa
4	debel	se ne da otipati
5	skrajno debel	se ne da otipati

Povzeto po: "Assessing Sow Body Condition" by R.D. Coffey, G.R. Parker, and K.M. Laurent (ASC-158; 1999)

Skala za oceno kondicije pri ovcah in kozah



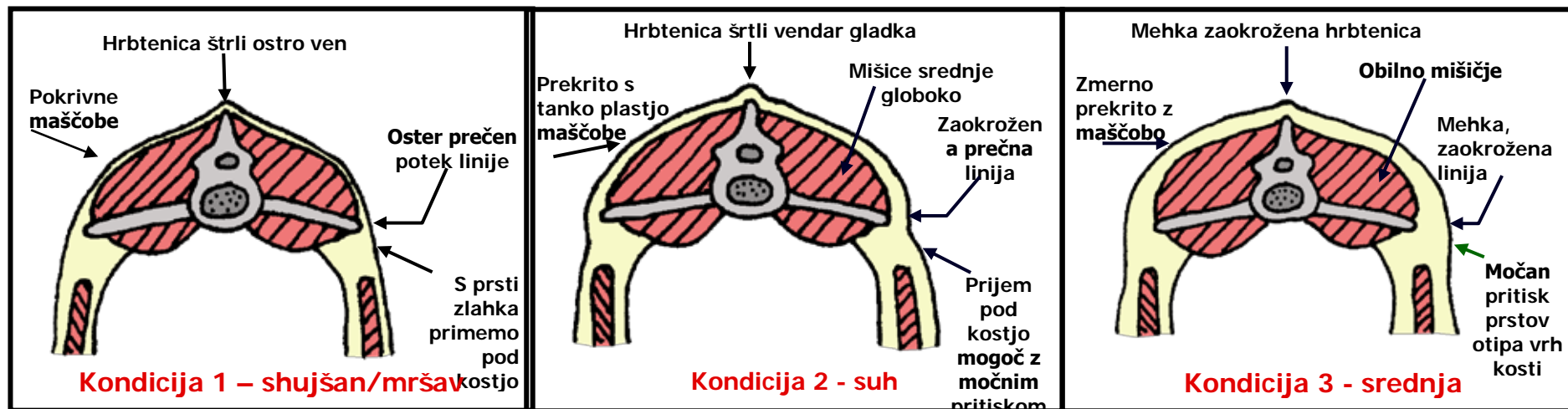

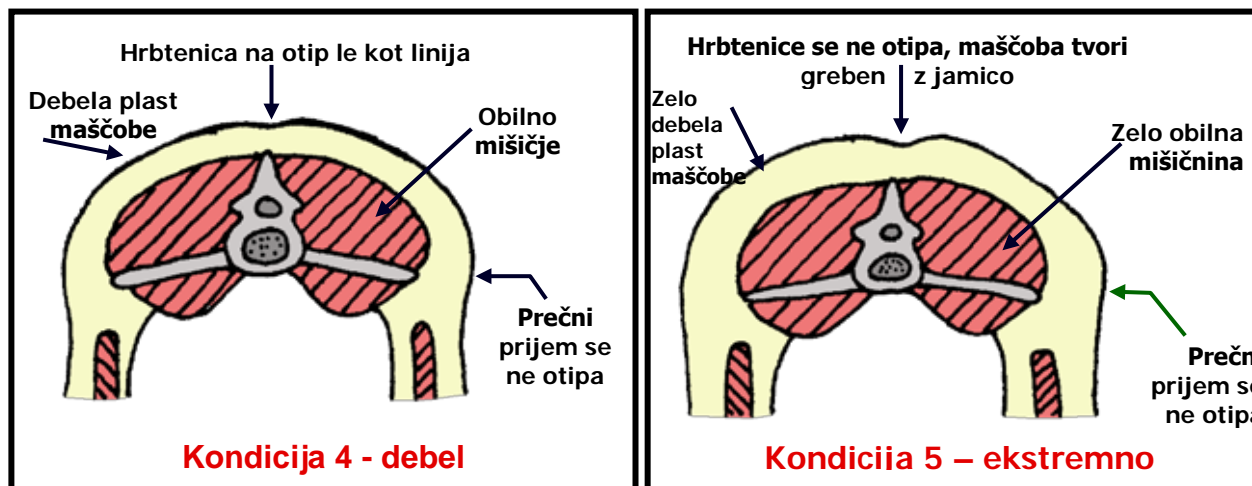

Povzeto po: "Body Condition Scoring of Sheep" by J.M. Thompson and H. Meyer (Oregon State University);

Prilagodila:

Gabrijela Salobir